Messieurs n.° 144.

ACADEMIE NATIONALE DE MEDECINE BIBLIOTHEQUE

Voicy D'un fruit qui maparcu estre
asses rare ches les auteurs et par
consequent plus digne de vous
messieurs. cest un polipe cartilagineux
delafigure premiere cy iointe cest
adire lors quil feut extirpé car lors
quil estoit encore dans la bouche de
magdellaine Laudonnet que jextirpé
il y a quatre ans il estoit moins estendu
a a a a estoit son origine aupalais ou
voute de la bouche, b b passer sous

ARC 53 n° 53

Lamachoire et La deux dents molaires de
chaque costé setoit pratiqué Des alueoles auec
Leurs couronnes et setoit gonfossées auec Le
cartilage et auoit abandonné Lamachoire
puis Lepolipe remontoit, iusques a Los de
La pomette d d d d Estoit Toute pour La
mobillité delalangue dans Lextirpation
jay raclay La voute auec Lescalpel ané
pas i laisser Le moindre fraiment Cependent
trois ans apres jay Eté obligé dén oter
Encore autant La fig. 2e. Est aussi Un polipe
cartilagineux tous deux alafois dans La
bouche, Dela meme madeglaine Laudonnet
mais celluy cy Estoit situé dans Listhme
La pandisee, a, Estoit tuillée pendente Dans
Loesophage pandant que Lepremier
polype Estoit En situation dans La
bouche celluy cy ne paroissoit point du
tout et jay Seus bien surpris apres auoir

oté ce premier de trouver cette masse
cartilagineuse dans le gozier et j'avoueray
ici sincerement que ie feus quelque momens
sans pouvoir me determiner si ie ferois
des efforts pour l'oter ou si ie le laisserois
ne pouvant connoître ses ataches
cependent ie me determiné a l'oter me
figurant que si ie le laissois la mort
estoit certaine, cependent ie ne trouvay
pas une grande resistance et lors quil
feut oté ie le trouvay asses lissé et polly
parce que sans doute la malade le remuoit
souvant tant pour la respiration que pour
la deglutition le tout extirpé la malade
mangea et but comme si l'on ne luy eut
arraché qu'une dent et c'est mariée dans
la meme anée et a fait des enfans mais
trois ans apres comme iay eu l'honneur de vous
dire ie feus obligé de luy en ôter comme le premier

mais Le 2. ny Estoit point reuenu

Jay Suis jcy dans Lobligation dauertir Les
ieunes chirurgiens deuoir trauailler Les
maitres de cest art, autant quil Leur sera
possible car quoy que iesois connu pour
chirurgien degrande Experiance jauoueray
jcy que si ie neusse pas, veu faire
Lextirpation dun polipe charneu aupalais
ou voute par Lilustre m.r petit jl ja Enuiron
Vintesing ans pour Lequel jl fit faire En
Scalpel courbe ie neusse pas Entrepris
Lextirpation de Celluy cy

Jay Lhonneur destre messieurs auec Entres grand
respect

Messieurs

Vostre tres humble e tres
obeissant Seruiteur

La Vaste

a St Macoire
le 17e dauril 1732

Académie nationale de médecine Bibliothèque

fig 1re

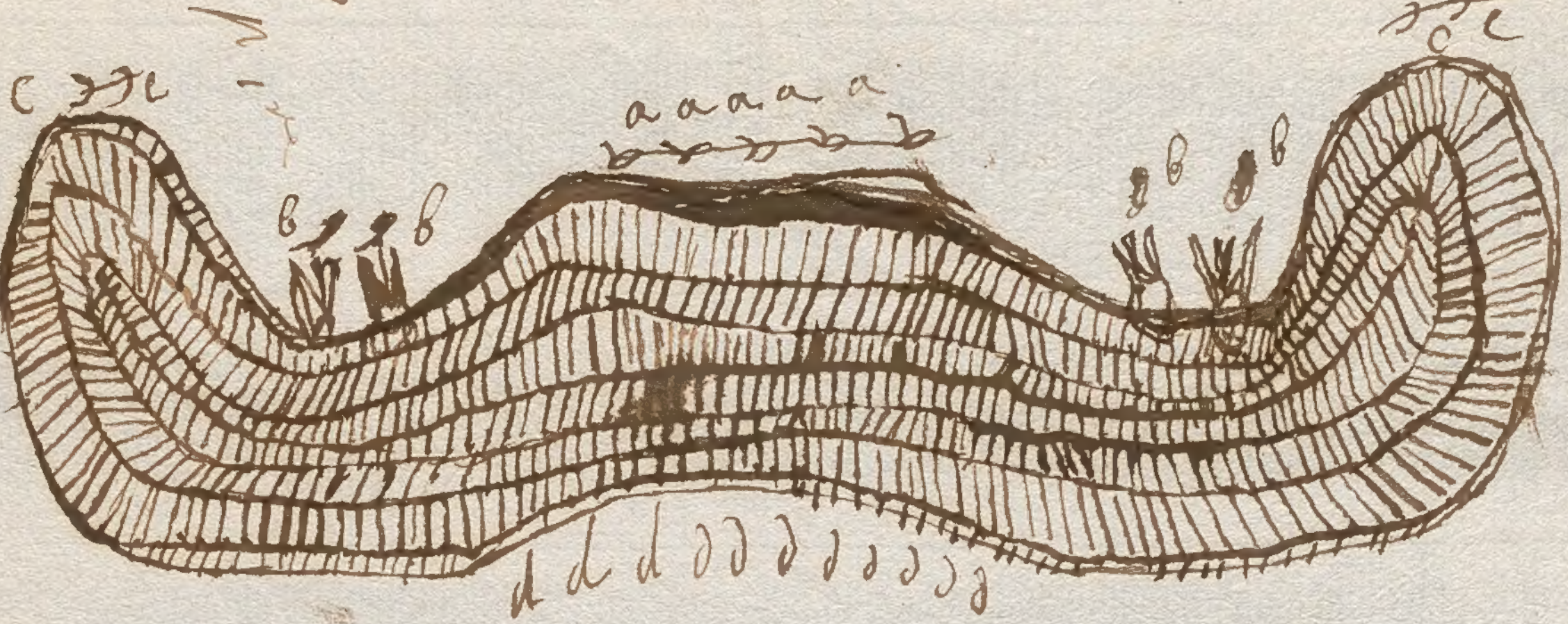

fig 2e

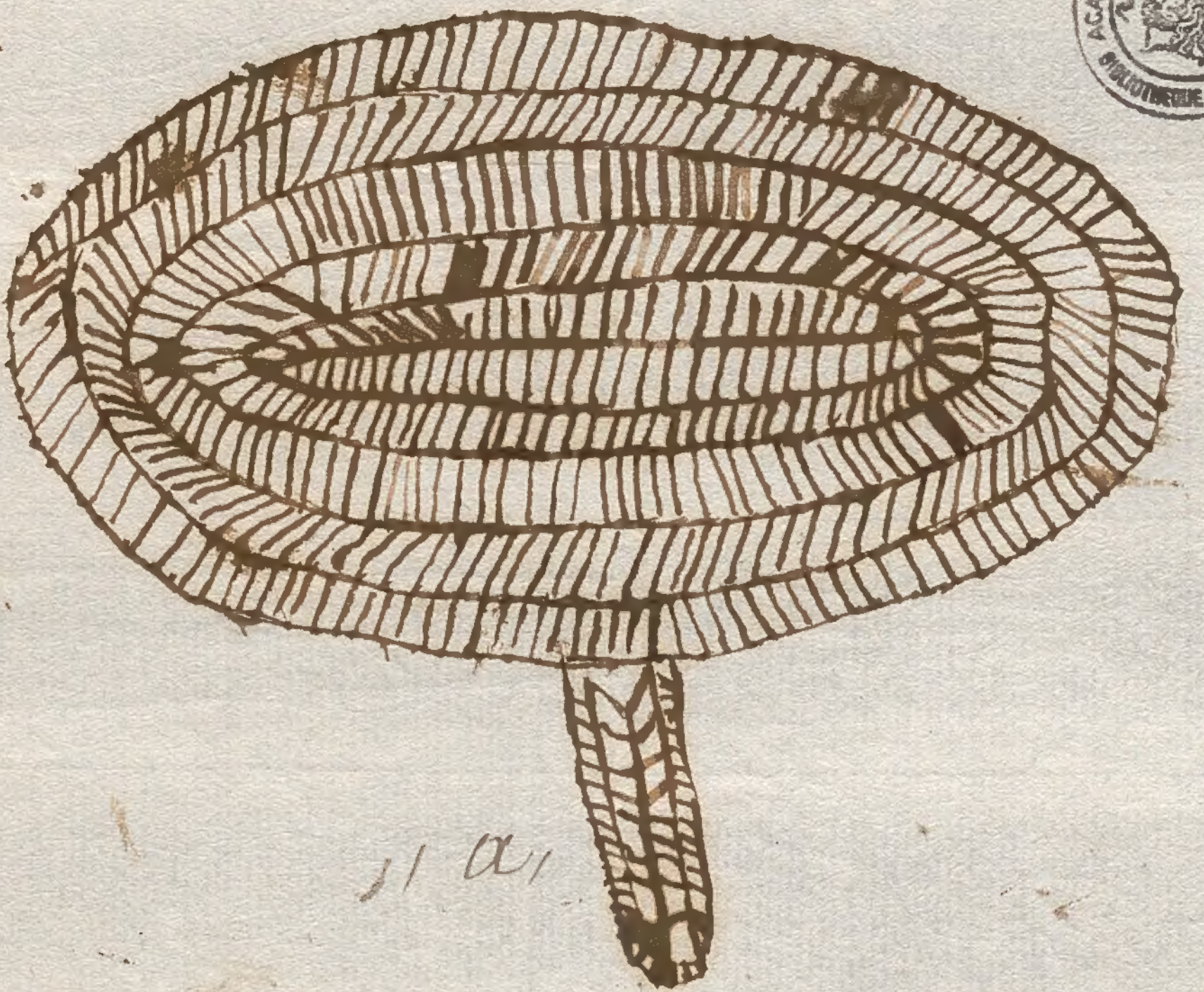

ACADÉMIE NATIONALE DE MÉDECINE BIBLIOTHÈQUE

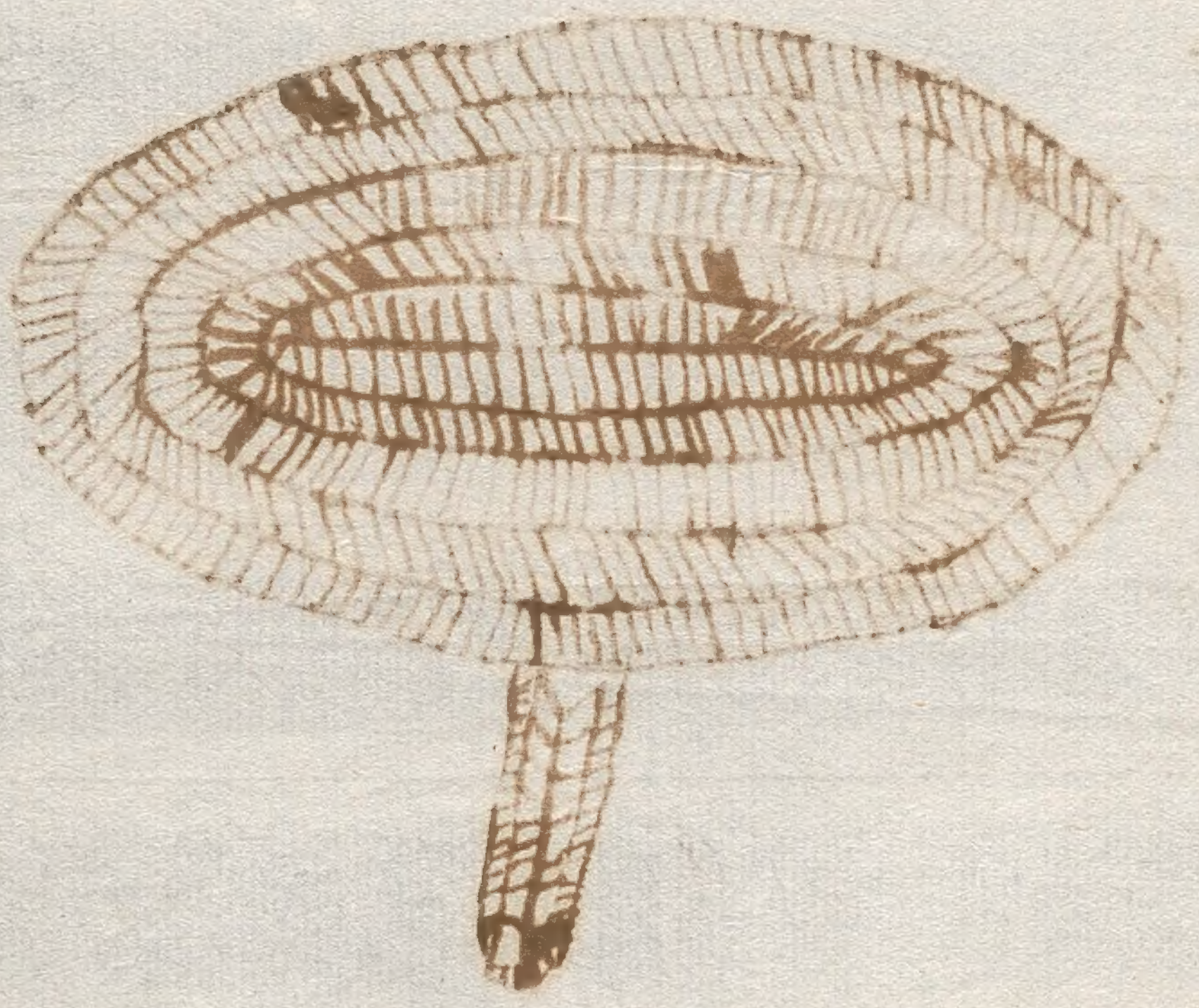

figure. 1.

representant le larinx ouvert par la partie posterieure

A.. l'epiglotte.

B.. corne superieure gauche du cartilage tiroïde.

C... Corne superieure droite du meme cartilage

D... cartilage aritenoïde gauche.

E.. fausse corde vocale gauche ulcerée.

F.. la tumeur, occupant tout le coté droit de la glotte.

f... portion ulcerée de la tumeur.

GG.. coupe du cartilage Cricoïde, ou annullaire.

H... la trachée artere.

---

figure. 2.

representant le larinx vû posterieurement sans

section

A.. l'epiglotte.

B... corne superieure gauche du cartilage tiroïde

C... corne superieure droite du meme cartilage

D.. cartilage aritenoïde gauche.

E... fausse corde vocale gauche ulcerée.

F.. la tumeur.

f... ulcere...

H.. la trachée artere

ACADEMIE NATIONALE DE MEDECINE BIBLIOTHEQUE